

Samenstelling en fotografie - Marjolein Wintzen, dermatoloog VUmc

*Een typische plaats voor een mucoïdcyste is aan de basis van de nagel. Deze zachte zwelling bevat een heldere, gelachtige vloeistof en schemert iets door door de huid. Doordat de zwelling drukt op de nagelmatrix (de aanmaakplaats van de nagel), ontstaat er dikwijls een deuk of groeve in dit gedeelte van de nagel. Een mucoïdcyste veroorzaakt meestal geen klachten; behandeling is veelal niet nodig.*



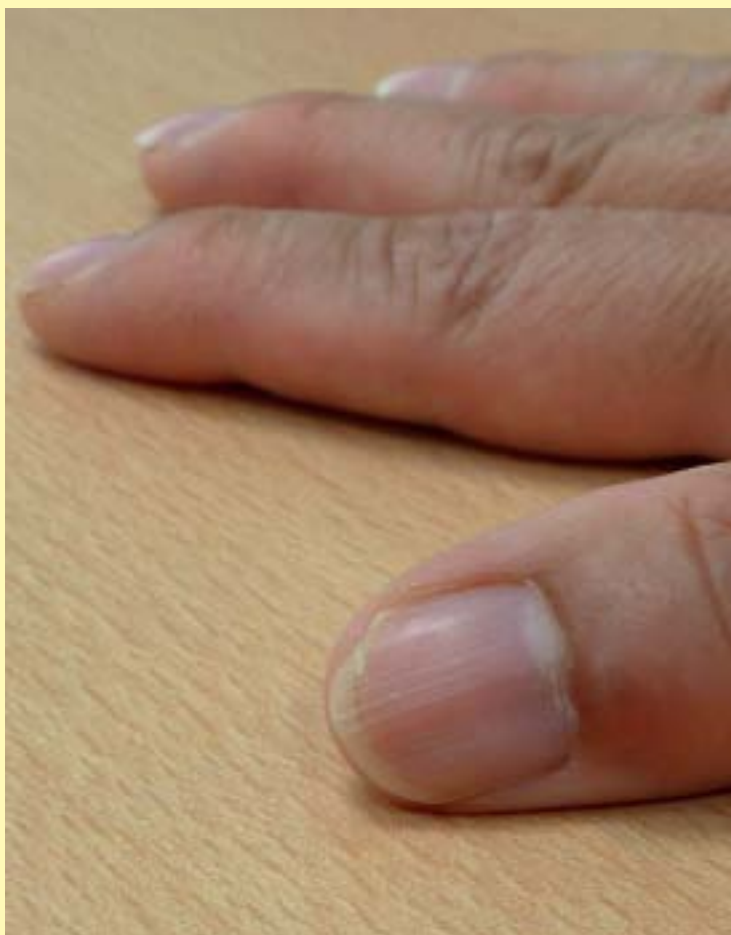

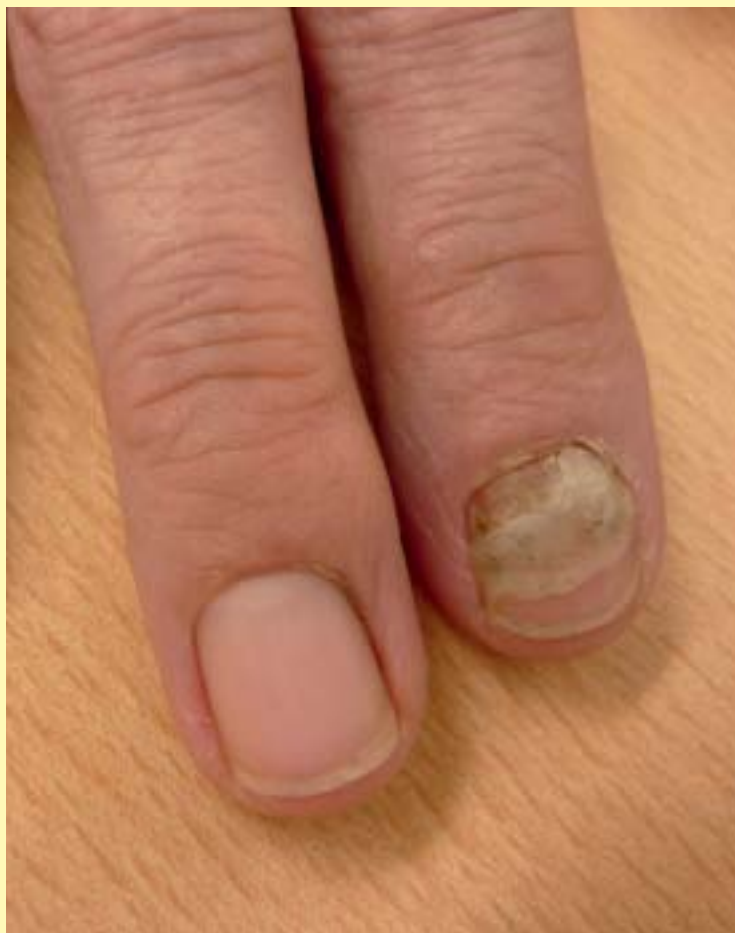

*Een onychomycose (onycho = nagel, mycose = schimmel), ook wel bekend als 'kalknagel', ziet er meestal uit als een verkleuring en verdikking aan de vrije of achterste rand van een nagel. De nagel op de foto heeft losgelaten aan de voorste rand (proximaal) en laat ook verkleuringen zien: dit past bij een proximale onychomycose. Dit is een zeldzamer variant van nagelschimmel, die vooral voorkomt bij mensen met verminderde afweer door bijvoorbeeld bepaalde medicijnen. De nagel zal na verloop van tijd loslaten, maar na behandeling met antimycotica (schimmeldodende 'pillen') groeit er meestal een gezonde nagel terug.*